

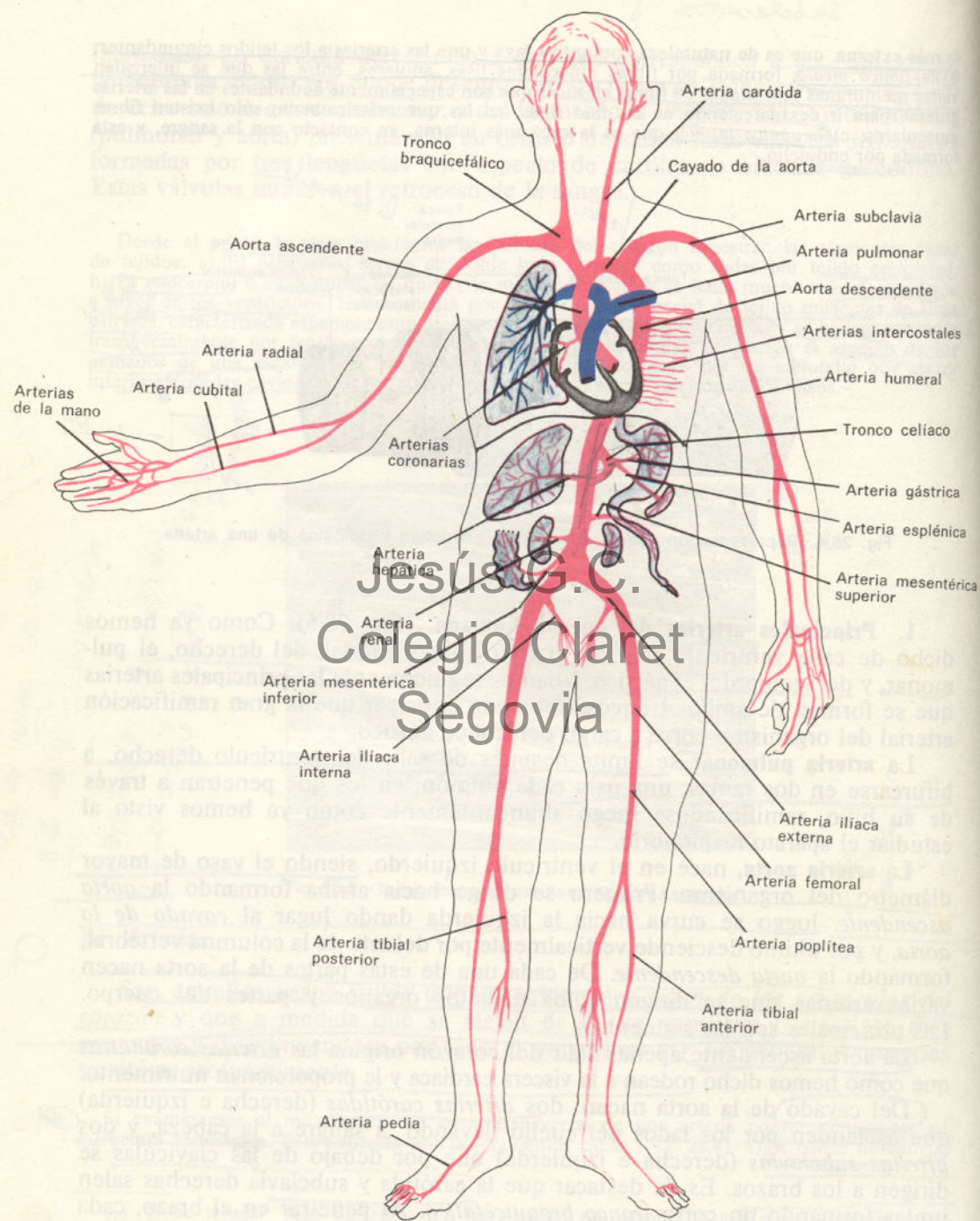


Fig. 28.5. - Principales arterias del cuerpo humano.

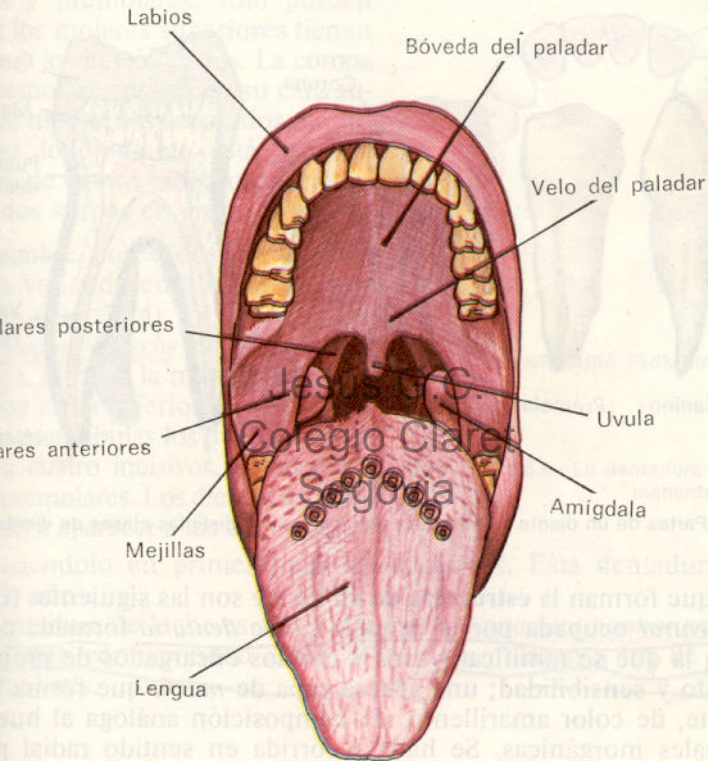

Fig. 25.2. –La cavidad bucal.

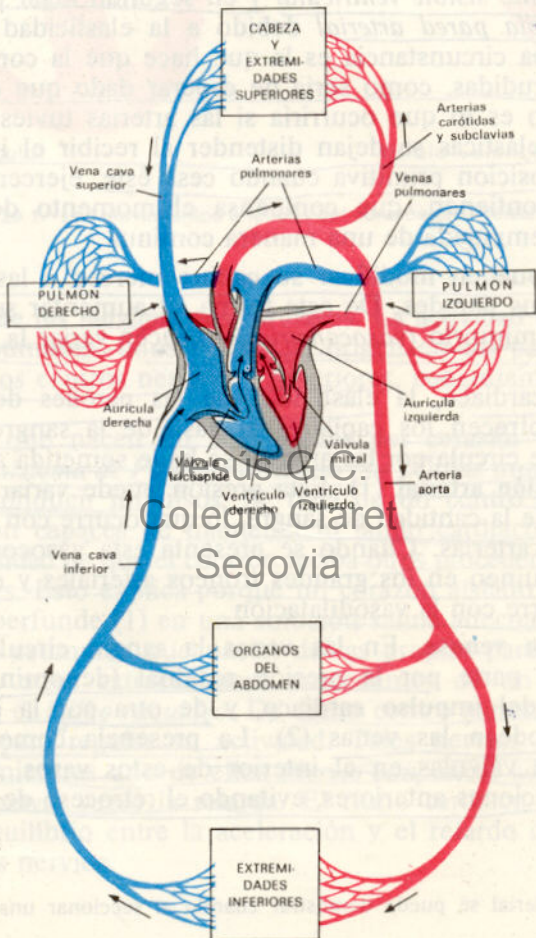

Fig. 29.2.-Esquema de los circuitos circulatorios del hombre.

Estructura del corazón



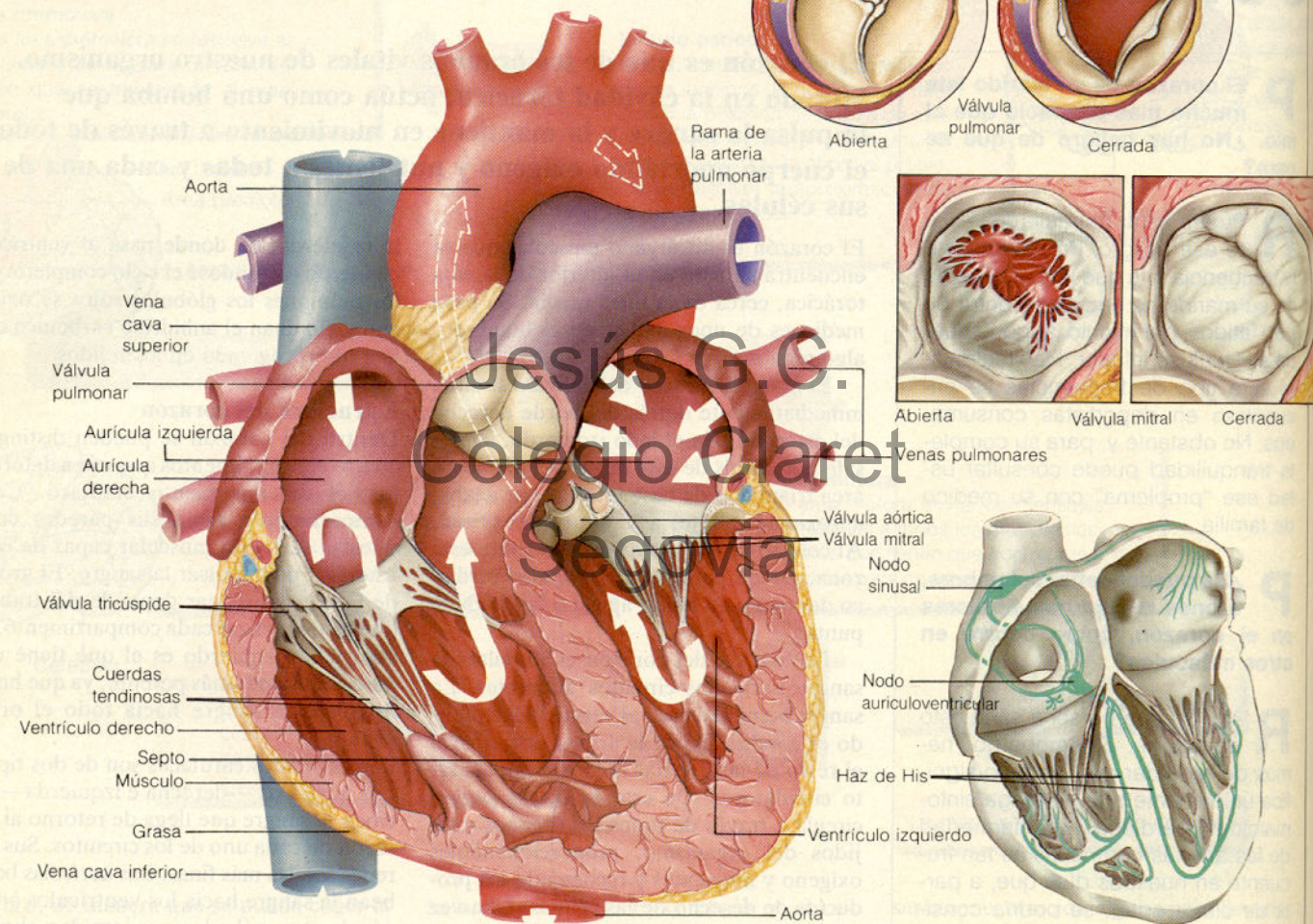

Las flechas señalan el sentido en el que circula la sangre

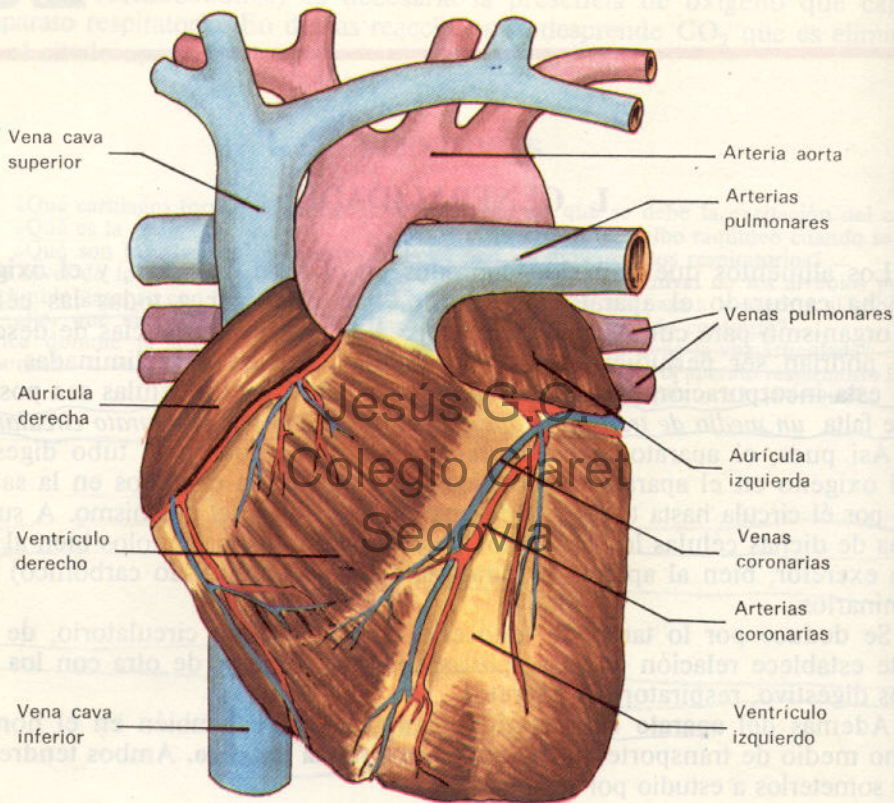

Fig. 28.1.—El corazón visto por su cara anterior.

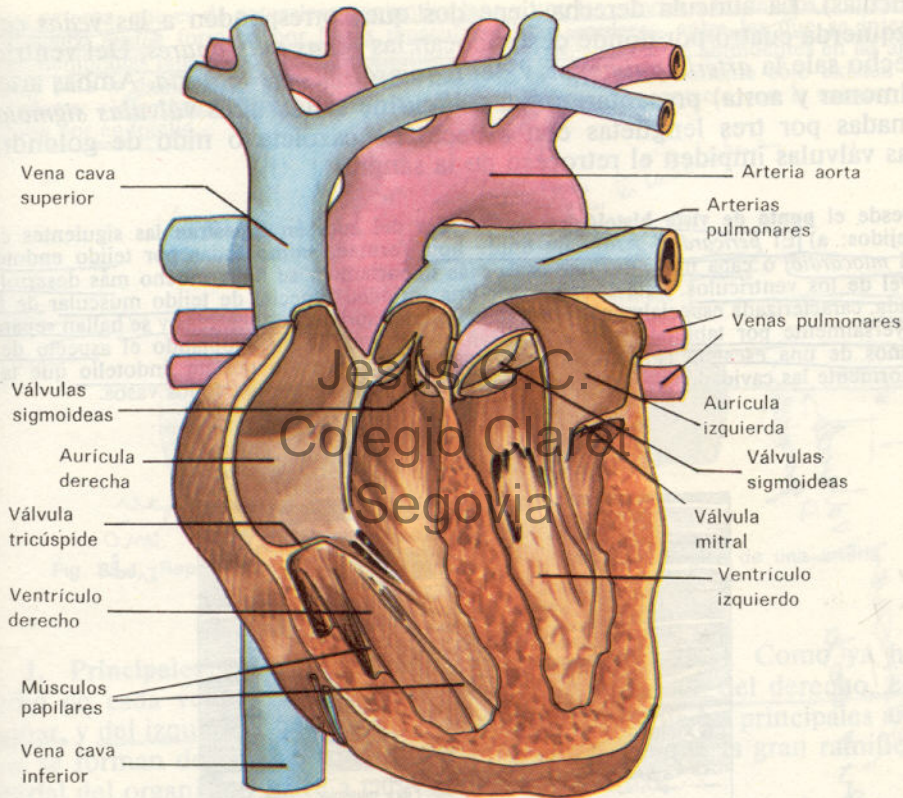

Fig. 28.2. – Sección sagital del corazón para poner al descubierto sus cavidades y válvulas.



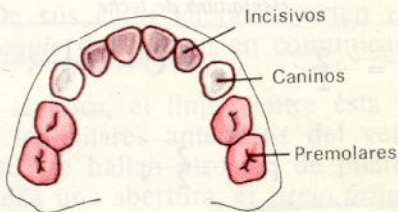

DENTADURA DE LECHE



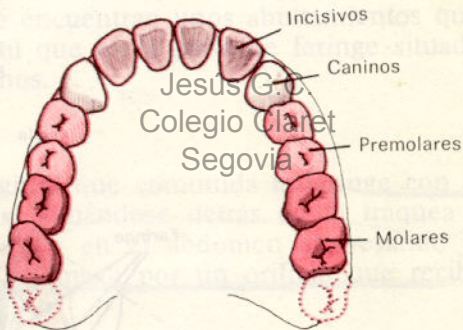

DENTADURA PERMANENTE

Fig. 25.4.—La dentadura de leche y la permanente.

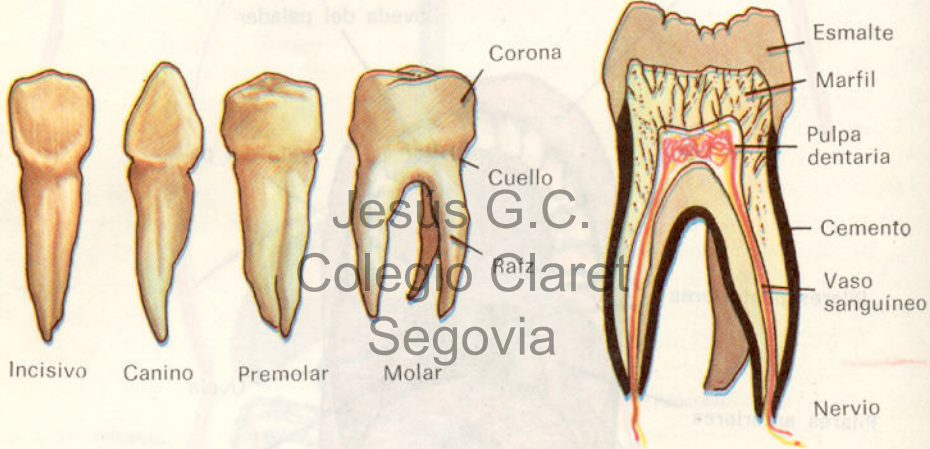

Fig. 25.3. –Partes de un diente y estructura del mismo. Las distintas clases de dientes.

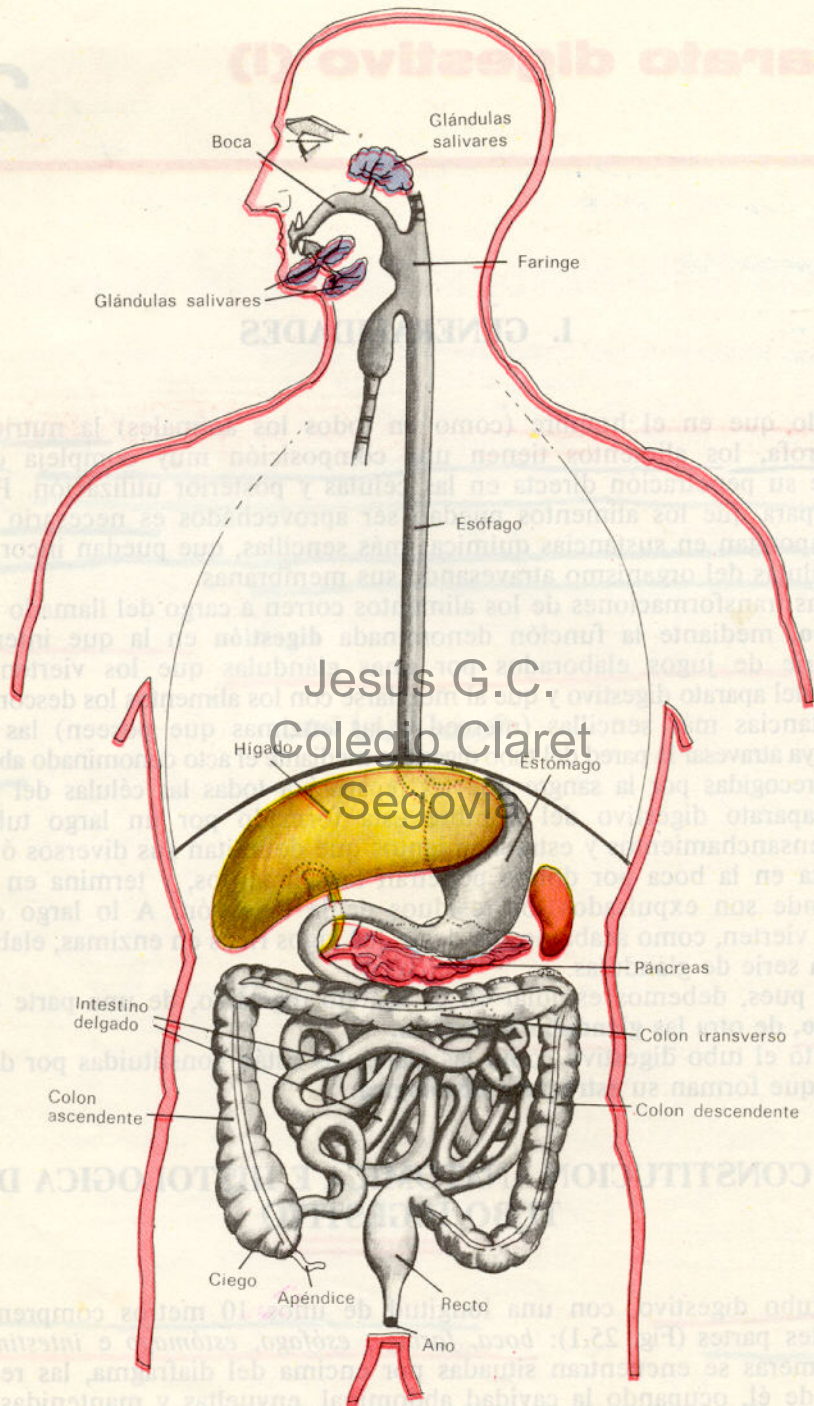

Fig. 25.1.-Esquema de las partes que componen el aparato digestivo humano.



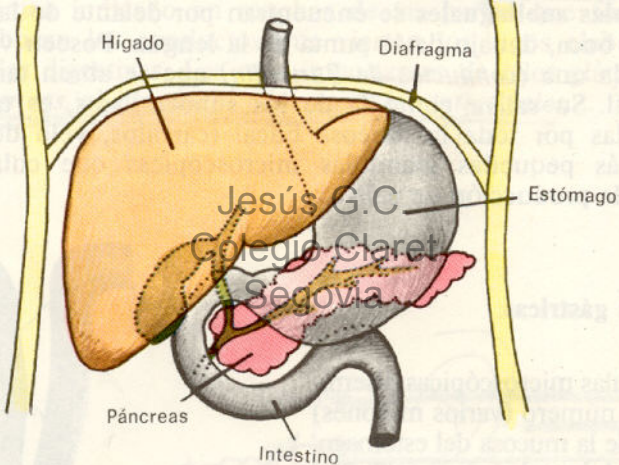

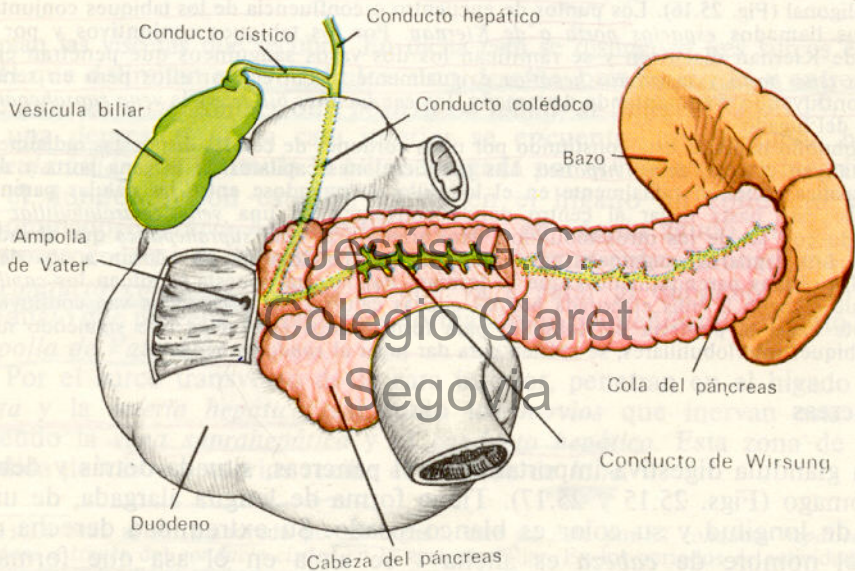

Fig. 25.17. – Representación esquemática del páncreas y de las vías biliares.

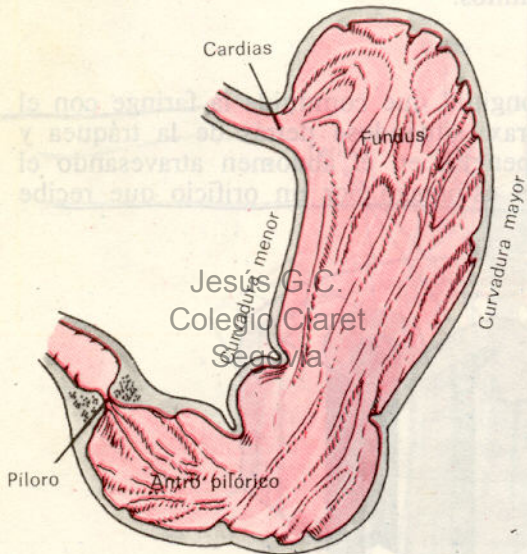

Fig. 25.7. – Sección longitudinal esquemática del estómago.

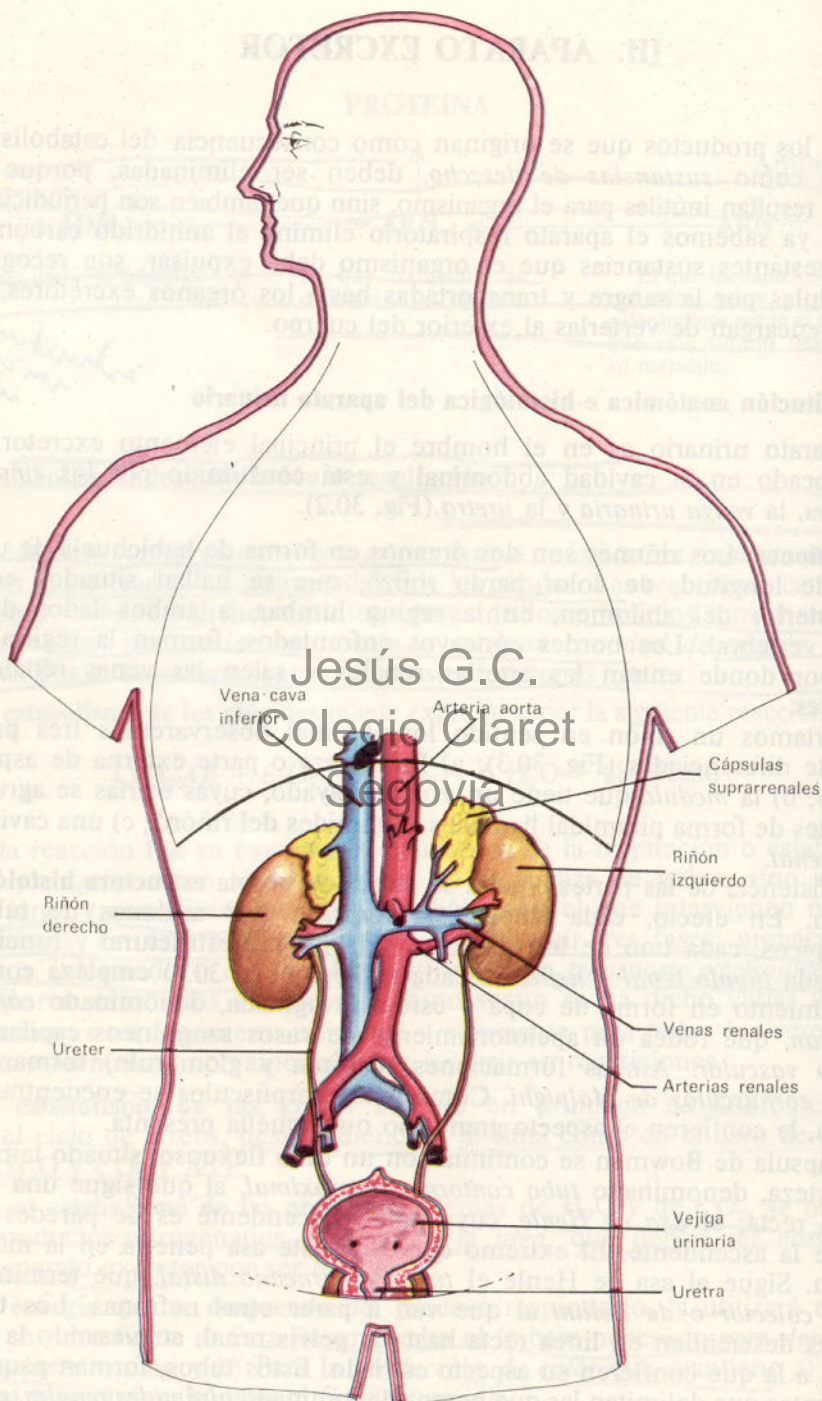

Fig. 30.2.-Esquema de las partes que componen el aparato urinario humano.

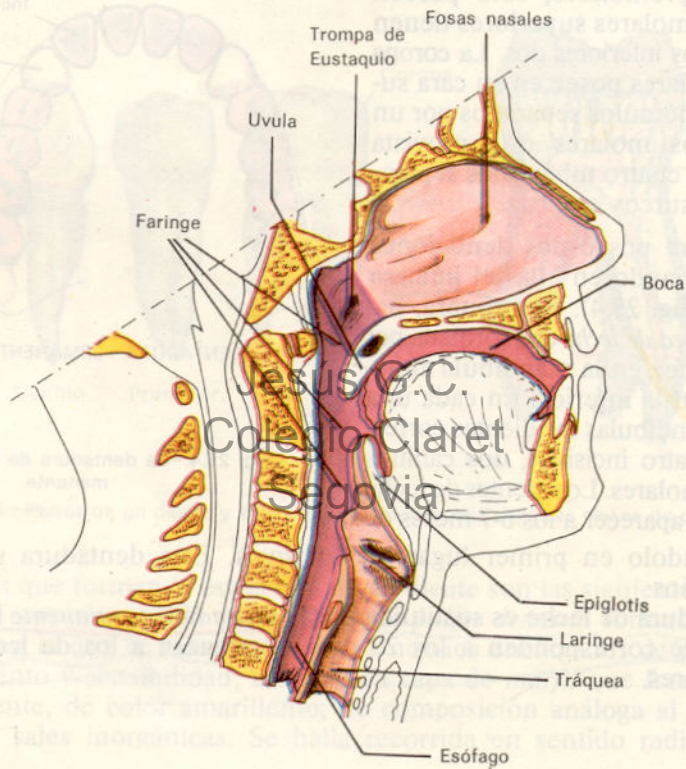

Fig. 25.5. – Representación esquemática de un corte longitudinal de la faringe.



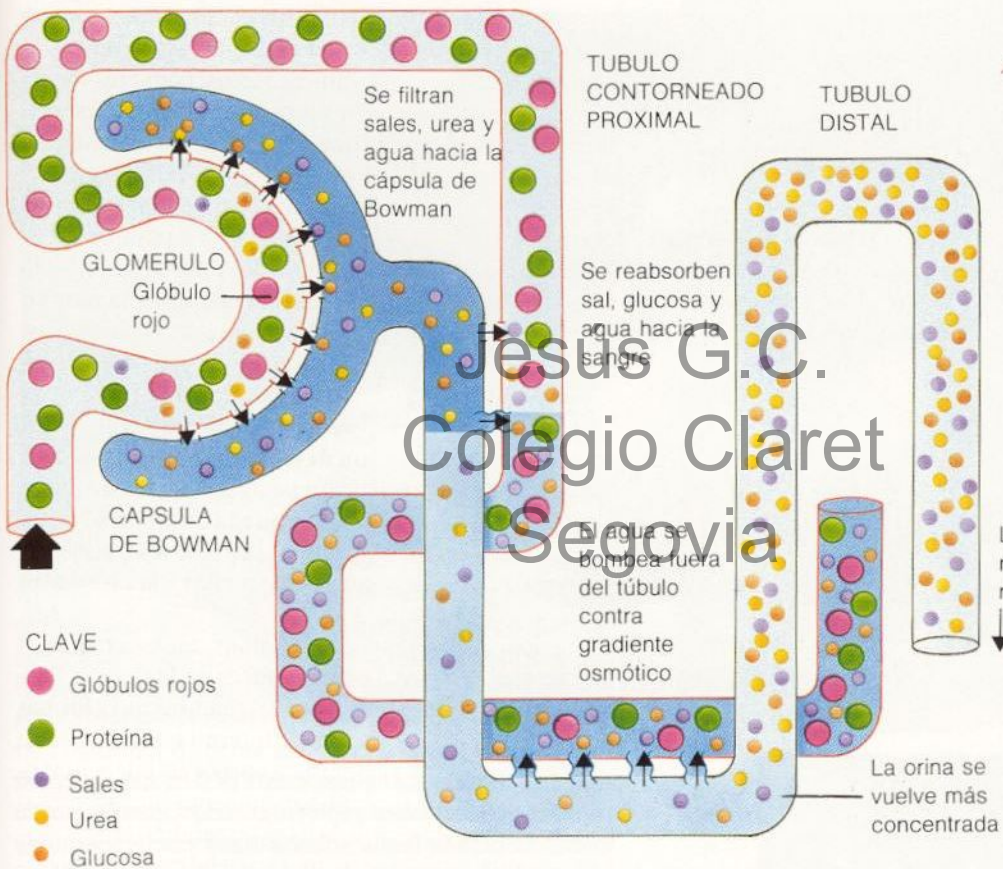

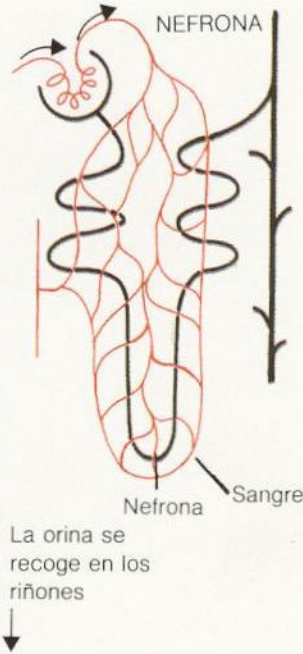

Jesús G.C.
Colegio Claret
Segovia

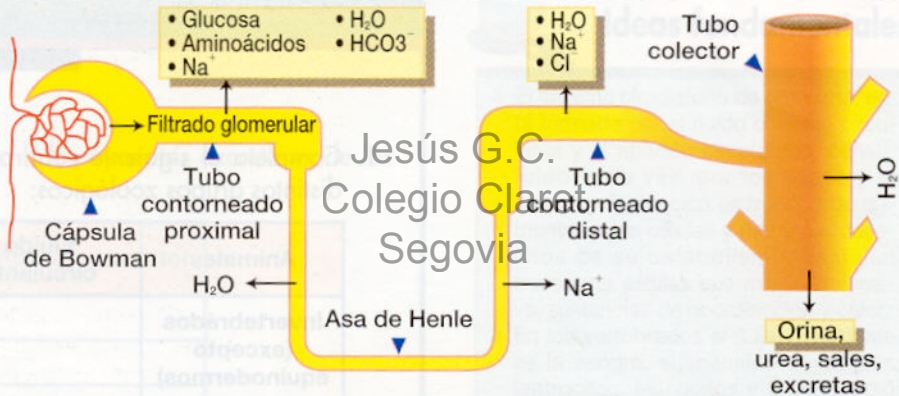

parótida

Is G.C.
Colegio Claret
Segovia

sublingual

submaxilar



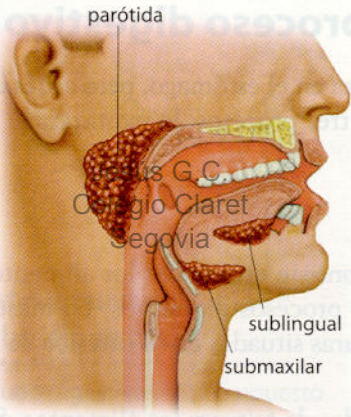

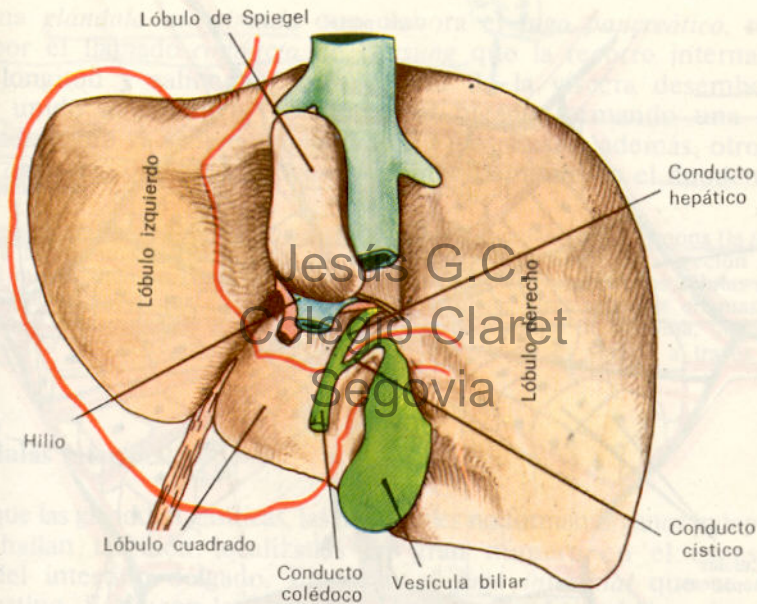

Fig. 25.15. — El hígado visto por su cara inferior.



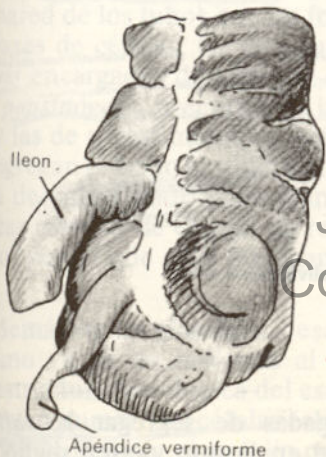

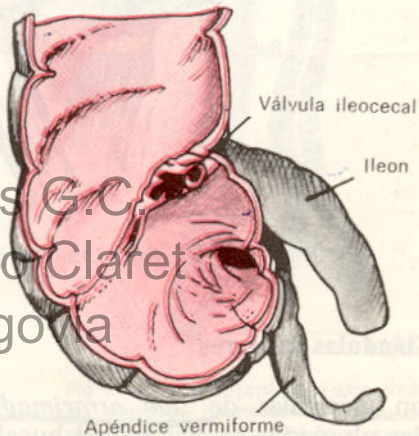

Jesús G.C.
Colegio Claret
Segovia

Fig. 25.11.—El ciego. En la figura de la derecha se representa abierto para mostrar la válvula ileocecal.

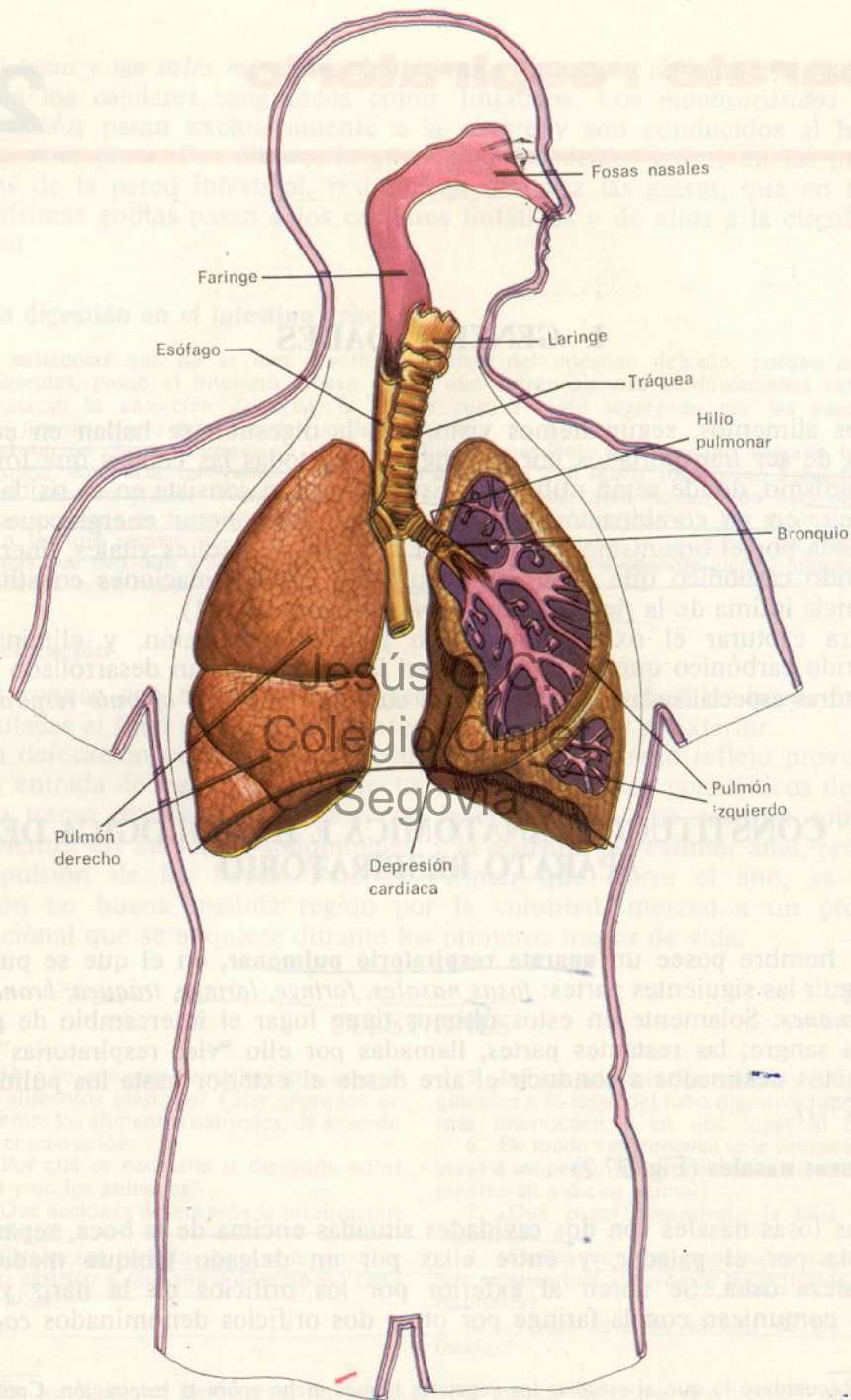

Fig. 27.1.-Esquema de las partes que componen el aparato respiratorio humano.

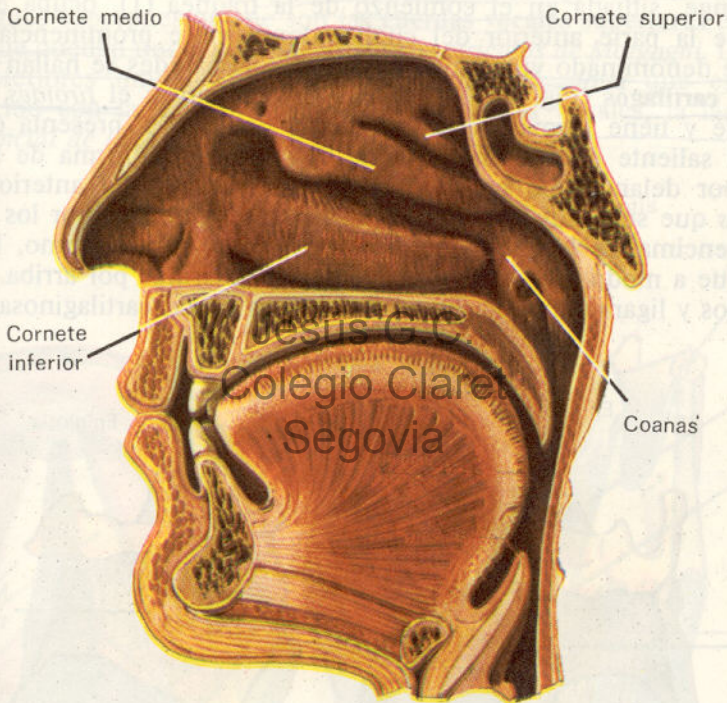

Fig. 27.2.-Las fosas nasales.

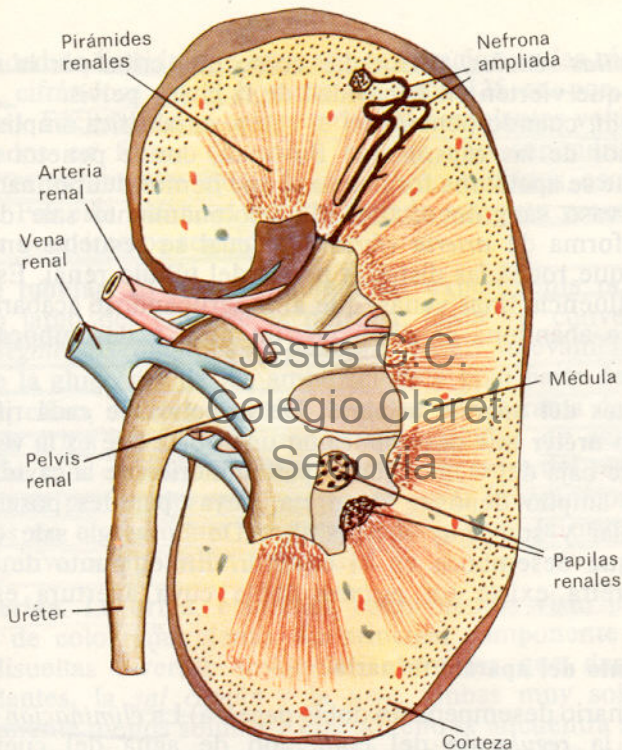

Fig. 30.3.-Representación esquemática de un riñón cortado longitudinalmente.

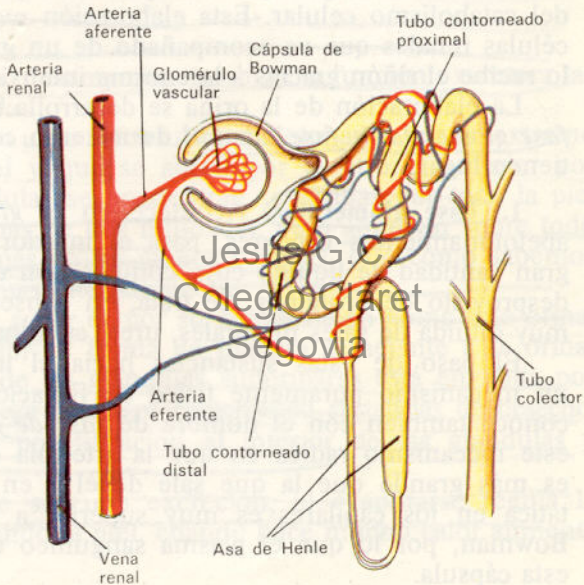

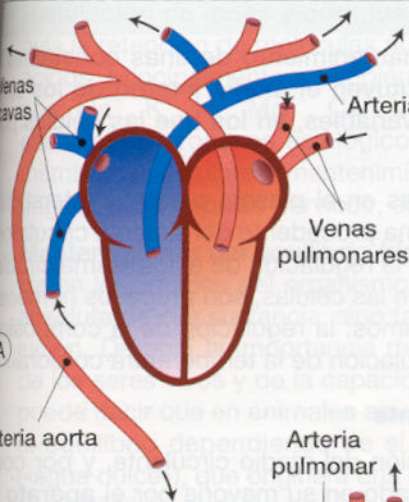

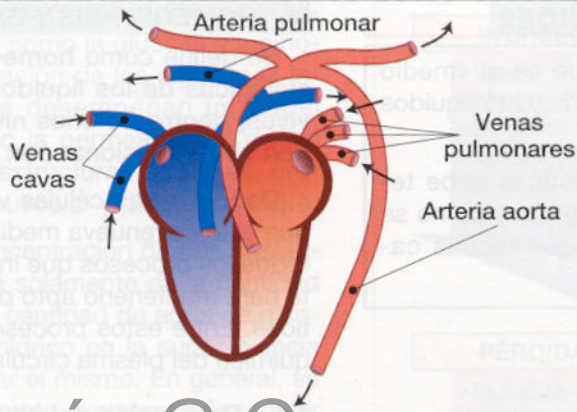

(B)



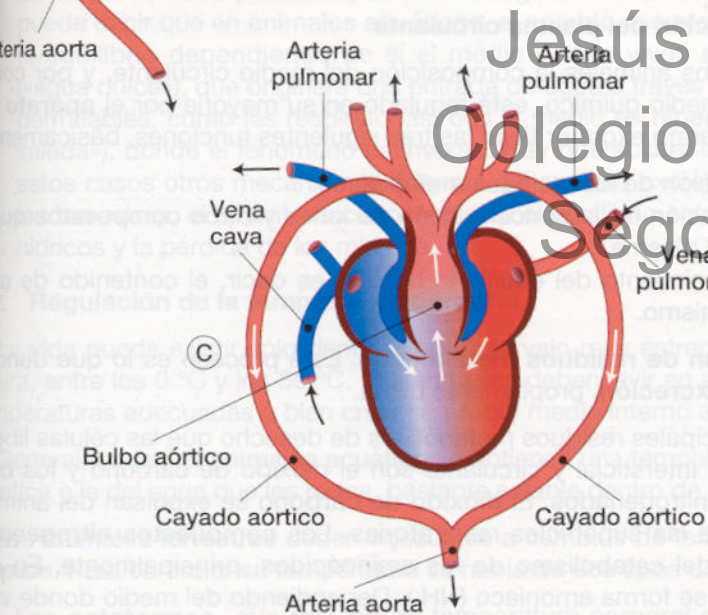

(C)



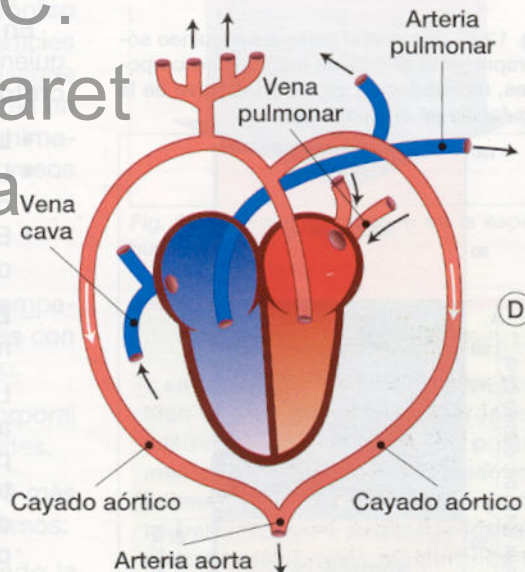

(D)

Jesús G.C.
Colegio Claret
Segovia

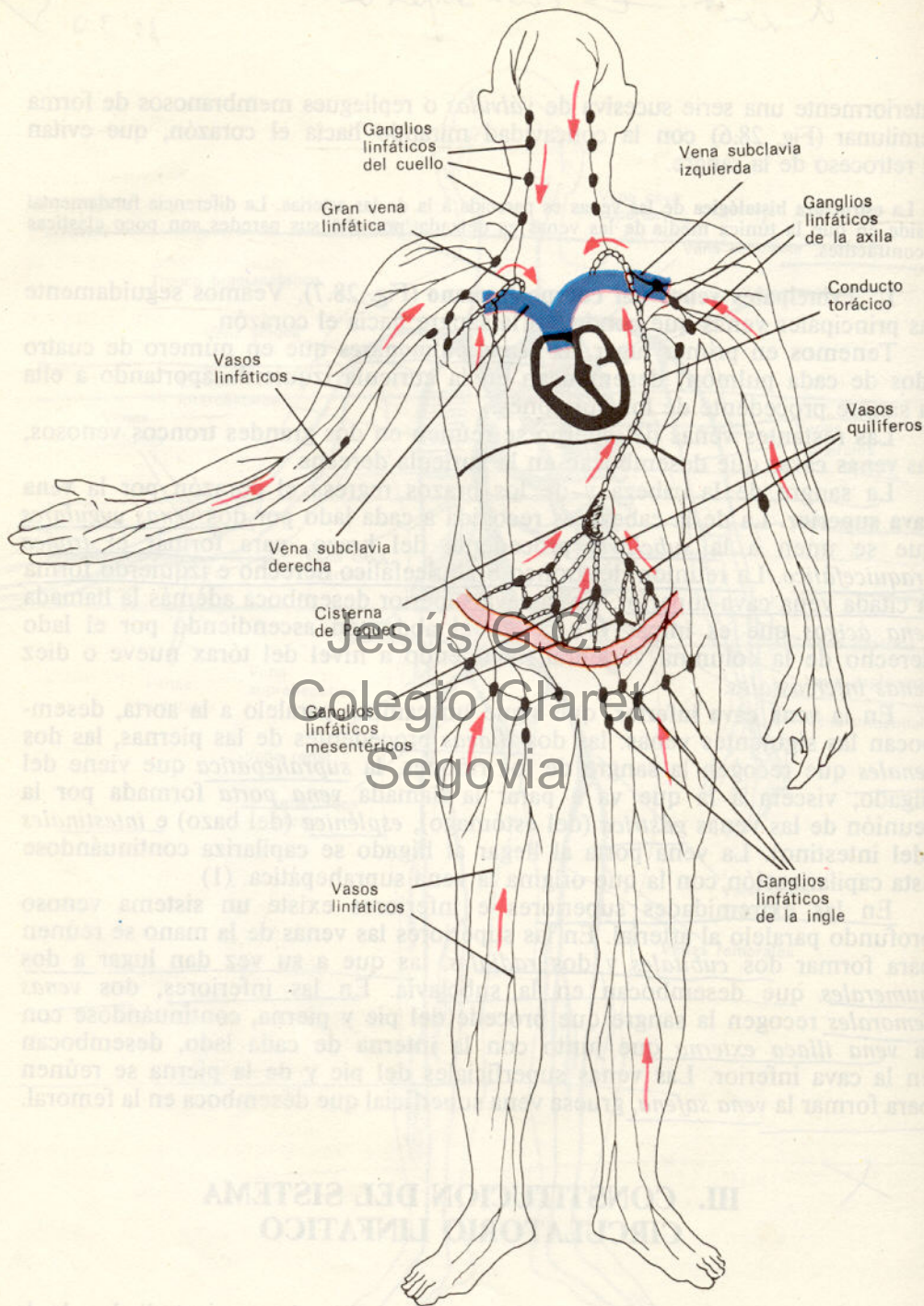

Fig. 28.8.—Esquema de la disposición del sistema linfático.

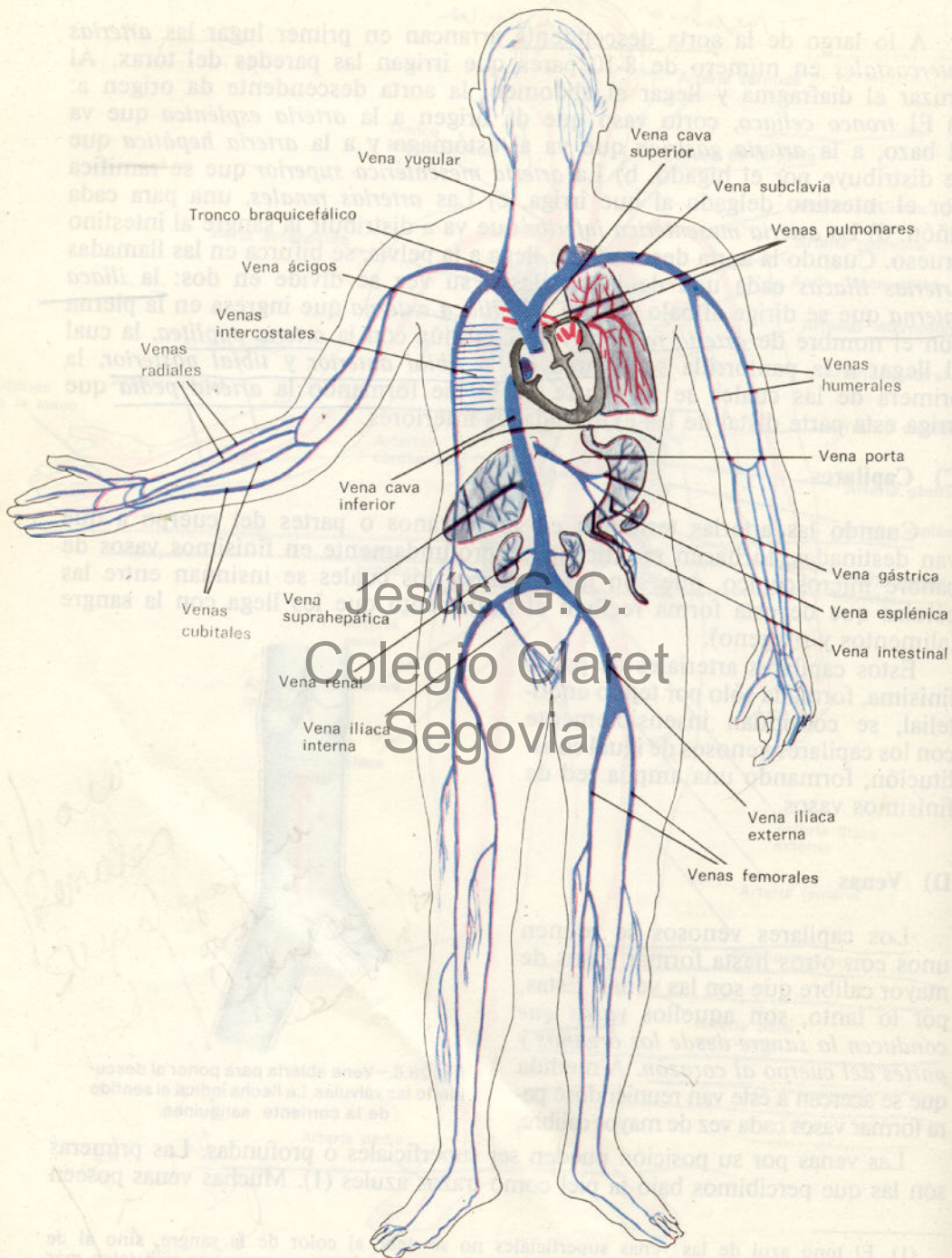

Fig. 28.7.—Principales venas del cuerpo humano.